



歯並びががたがたです。下の前歯が
先天的に2本少ない状態です。



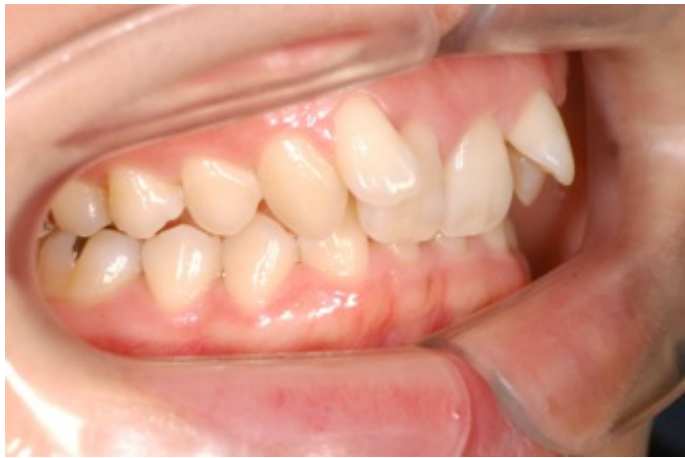

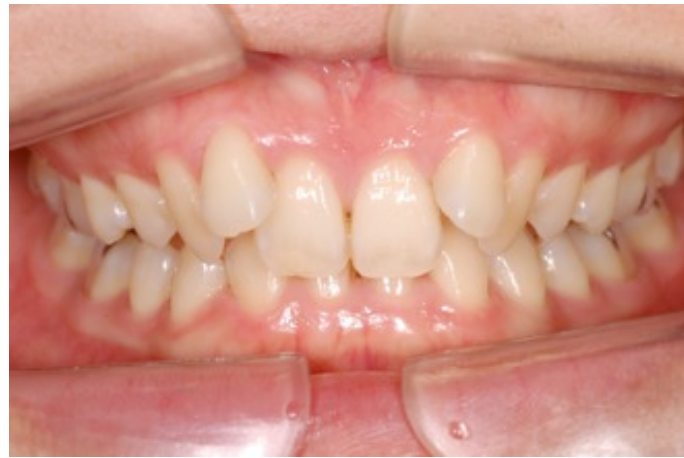

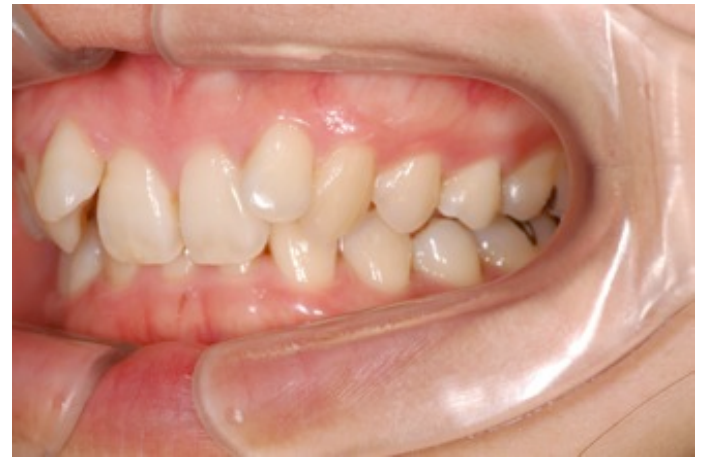

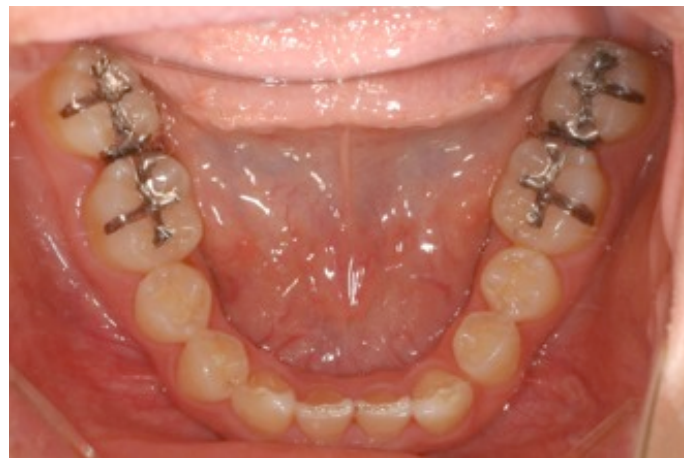

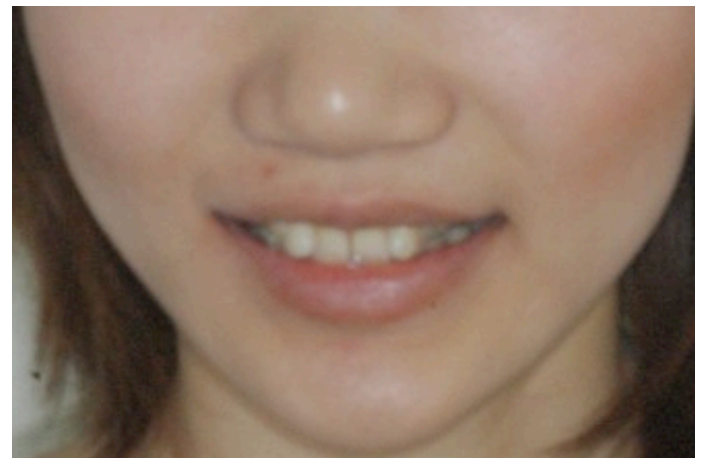

process



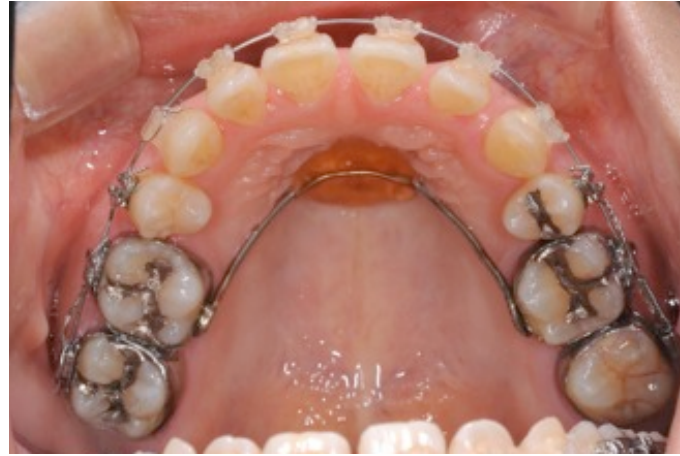

矯正治療中です。元々、前歯のサイズが小さいことが分かっているため、残った隙間はレジン充填（樹脂を詰めて治す方法）できれいにつめる予定です。





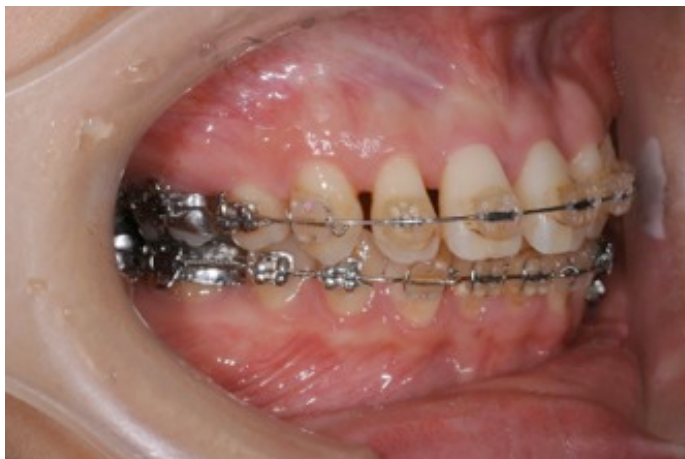

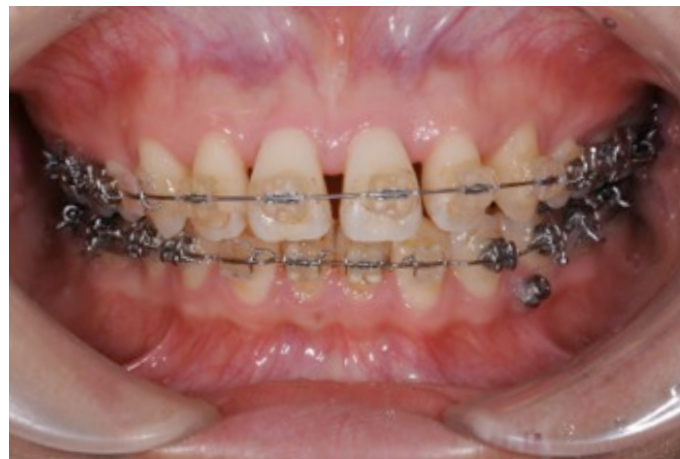

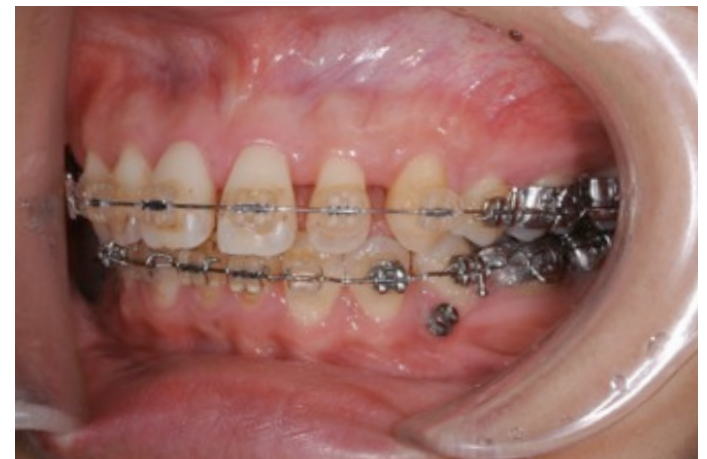

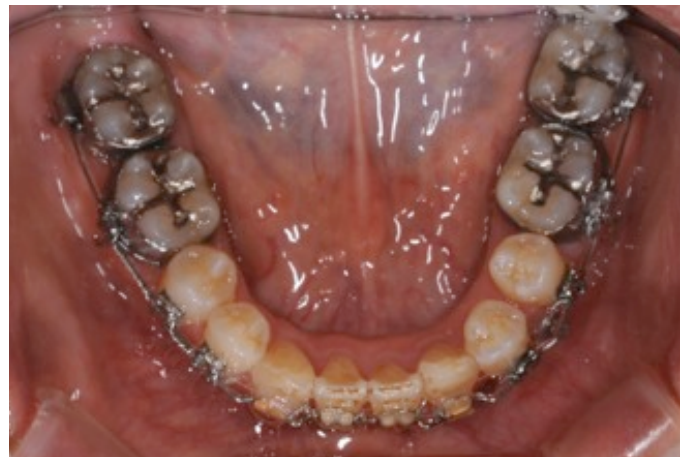

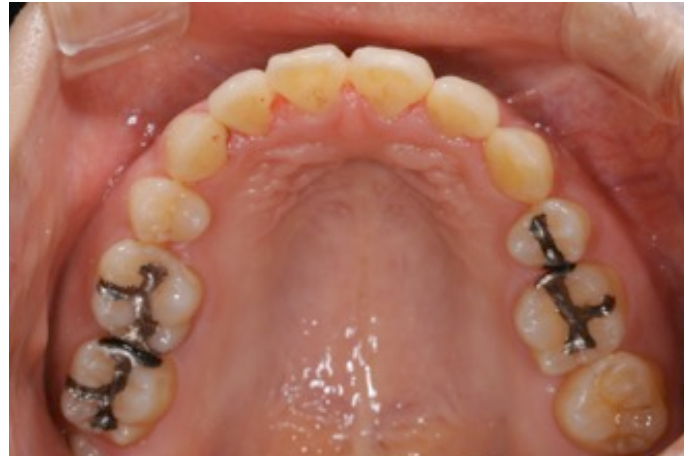

治療終了！

