

before



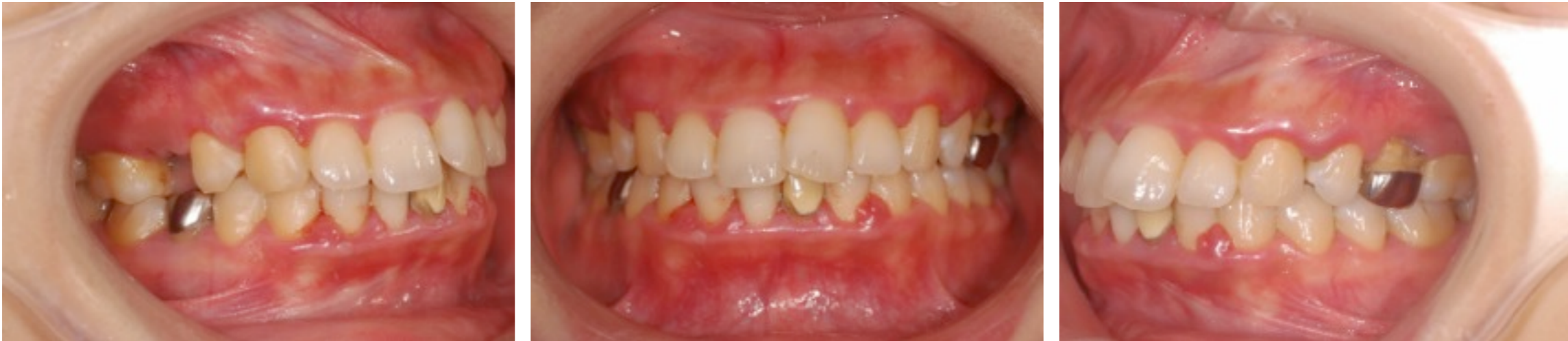

歯石がたくさんついており、歯周病で歯肉が腫れてしまっています。

after



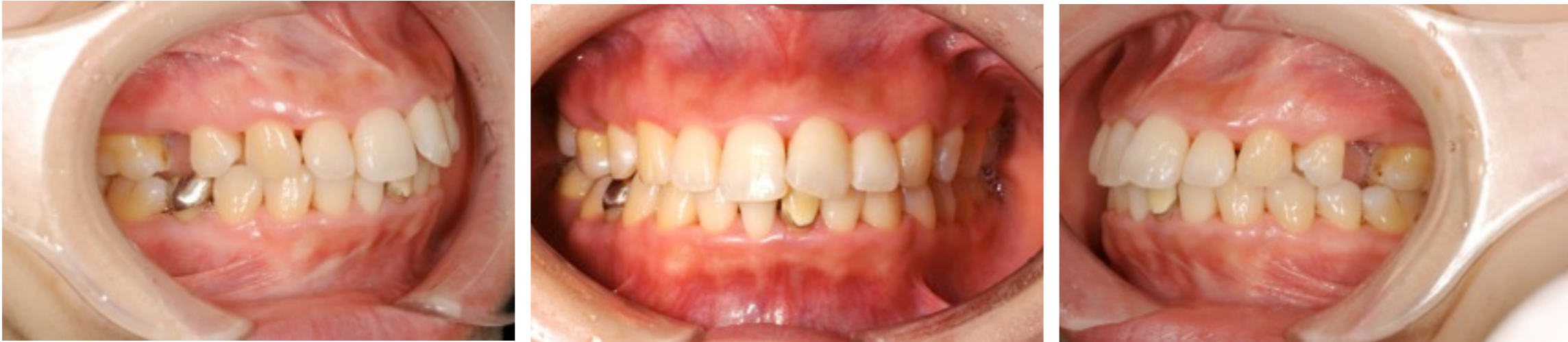

ブラッシング指導、スケーリング・ルートプレーニング（歯石とり、歯根の滑沢化）により歯肉が正常な状態に戻りました。