

before



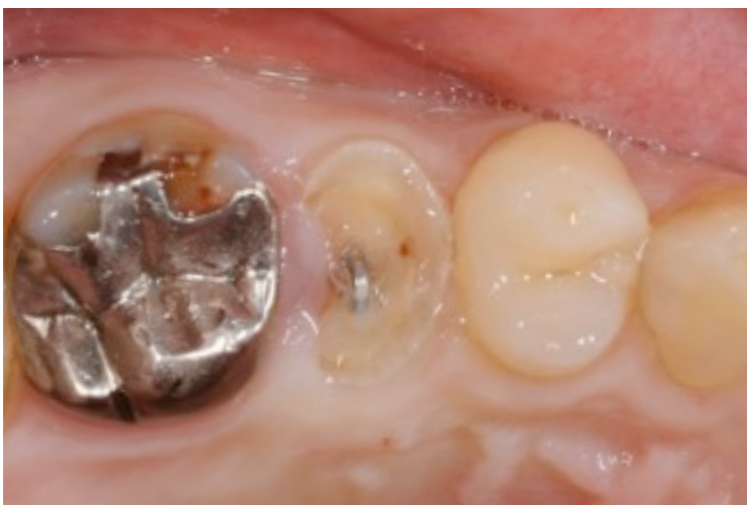

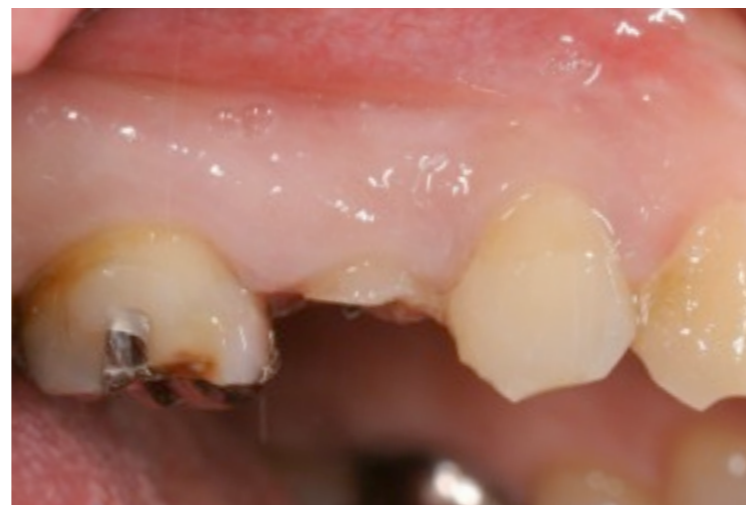

虫歯の歯が歯肉に埋まってしまって治療が困難な状態です。

process



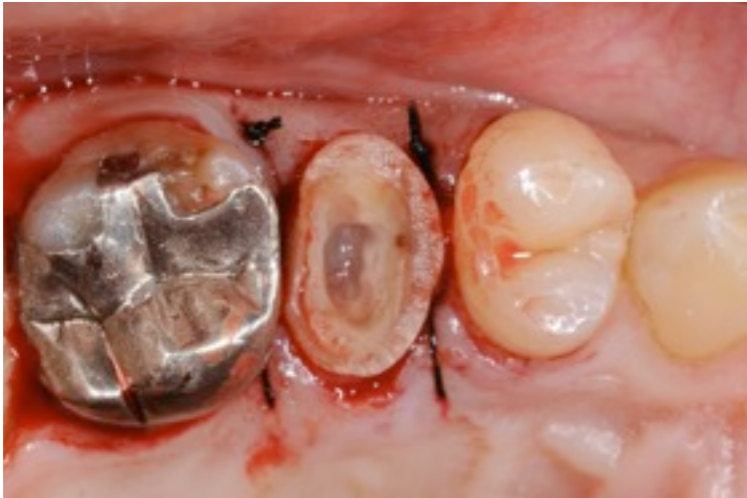

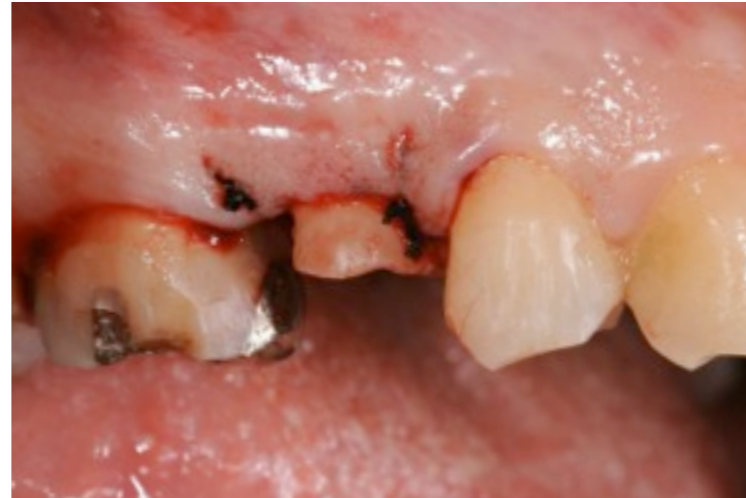

歯肉の形態を整える外科処置「歯肉弁根尖側移動術」を行いました。

after



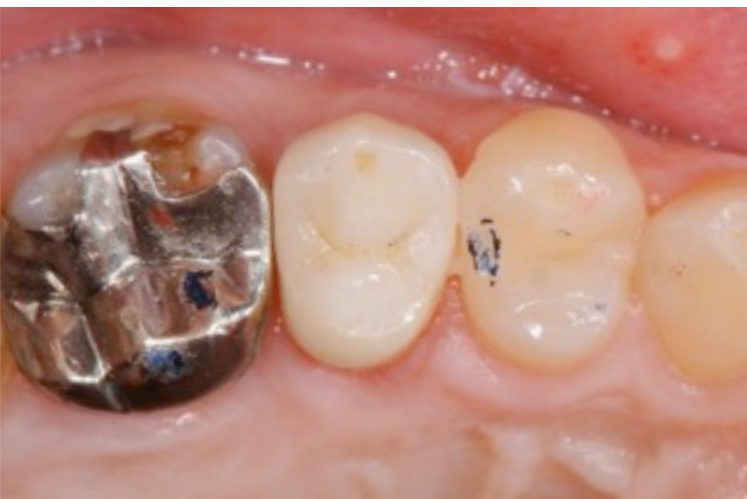

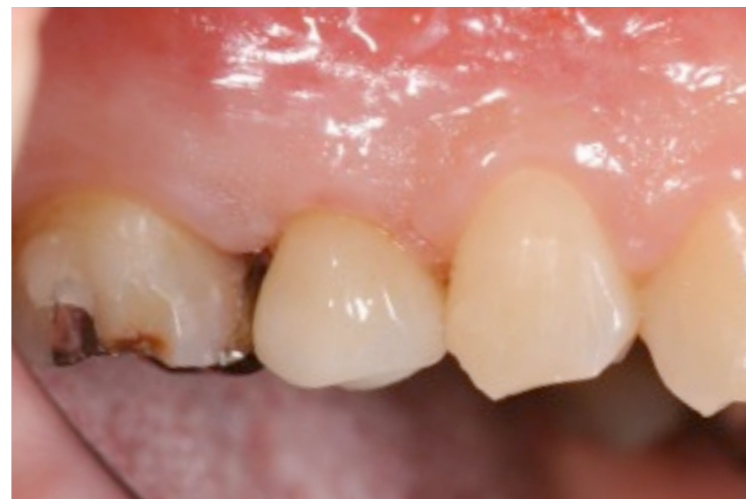

2ヶ月後、歯肉が治癒したのでセラミックのかぶせ物をして治療終了。